



CLINICA OFTALMOLÓGICA "DrMilagro"

INFORME OFTALMOLOGICO

Paciente.

DAVID OSVALDO PENAZZI PALACIOS

Antecedentes Patológicos:

- Utiliza lentes permanentes de lejos y cerca
- Paciente que tiene HTA.
- Ojos Secos.

Agudeza visual sin corrección

Ojo Derecho: 20/70

Ojo Izquierdo: 20/70

Agudeza Visual con corrección

Ojo Derecho: 20/20

Ojo Izquierdo: 20/20

Biomicroscopia:

- Normal ambos ojos.

PIO: 18/18

OCT:

- Retina normal ambos ojos.

Campo Visual

- Normal ambos ojos.

Diagnóstico:

- Presbicia.
- Hipermetropia.
- Ojo seco

Dr. Fernando Cabrera Rodríguez
MÉDICO CIRUJANO OFTALMÓLOGO
MAT. C-1019

Dr. Fernando Cabrera Rodríguez
Médico - Oftalmólogo
M.P.C - 1019

Santa Cruz, 20 de mayo 2024



Av. Marcelo Tercero # 306
esq. Los Pinos 3er. Anillo Externo



784-66671

Santa Cruz - Bolivia



CLINICA OFTALMOLÓGICA "DrMilagro"

INFORME OFTALMOLOGICO

Paciente:

DAVID OSVALDO PENAZZI PALACIOS

Antecedentes Patológicos:

- Utiliza lentes permanentes de lejos y cerca.
- Artritis.
- Ojo seco.
- HTA.

Agudeza visual sin corrección

Ojo Derecho: 20/70

Ojo Izquierdo: 20/70

Biomicroscopia:

- Normal ambos ojos.

Campo Visual

- Normal ambos ojos.

OCT:

- Retina normal en ambos ojos.

Diagnóstico:

- Hipermetropía y presbicia
- Ojo seco.

Santa Cruz, 28 de mayo de 2024


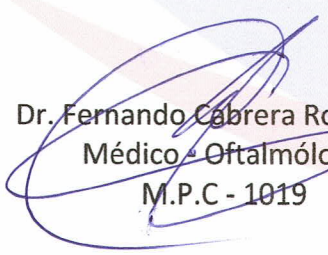

Dr. Fernando Cabrera Rodríguez
Médico - Oftalmólogo
M.P.C - 1019



Av. Marcelo Tercero # 306
esq. Los Pinos 3er. Anillo Externo



784-66671
Santa Cruz - Bolivia

Centro Oftalmologico Vision Milagro

Nombre/Género: David Penazzi, Masculino

ID: 202404061

Central 24°, Umbral

Ojo: OD

Edad: 59

Fondo: 10 cd/m²

Estímulo: Estándar

Fijación: Punto Ciego

Obj Fijación: Central

Estrategia: HISA

Pupila: 1.97

Agudeza Visual:

IOP:

RX: +3.00D(S)

Fecha: 06/04/2024

Tiempo: 05:14 AM

Tiempo Prueba: 3 min 47 s

Ojo: OS

Edad: 59

Fondo: 10 cd/m²

Estímulo: Estándar

Fijación: Punto Ciego

Obj Fijación: Central

Estrategia: HISA

Pupila: 1.97

Agudeza Visual:

IOP:

RX: +3.00D(S)

Fecha: 06/04/2024

Tiempo: 05:19 AM

Tiempo Prueba: 3 min 40 s

GHT: Línea fronteriza

VFI: 97 %

MD: -1.70 dB

PSD: 2.24 dB

Perd Fijación: 0%(0/3)

Errores falsos POS: 0%(0/9)

Errores falsos NEG: 0%(0/8)

GHT: Fuera de los límites normales

VFI: 90 %

MD: -2.79 dB P < 10%

PSD: 2.56 dB

Perd Fijación: 0%(0/1)

Errores falsos POS: 8%(1/12)

Errores falsos NEG: 0%(0/9)



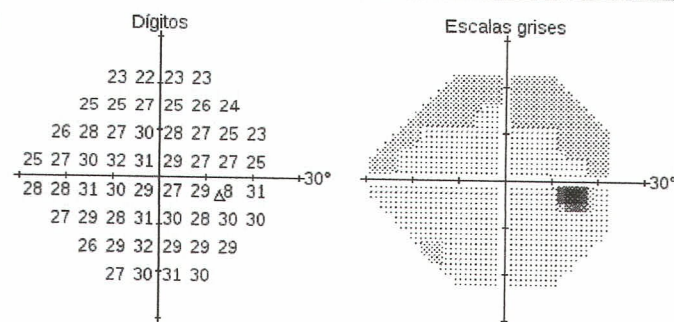

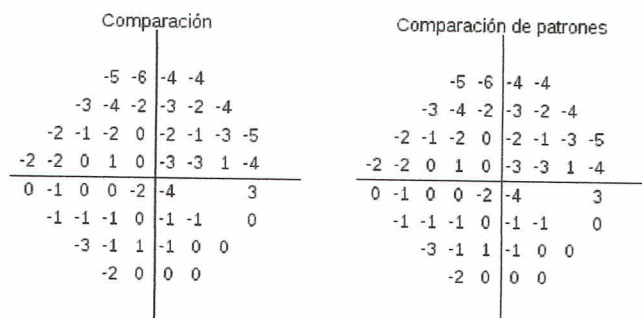

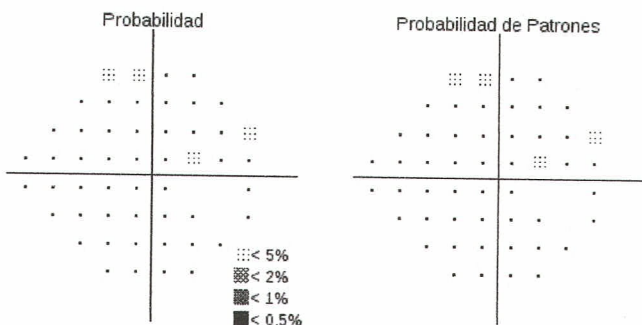

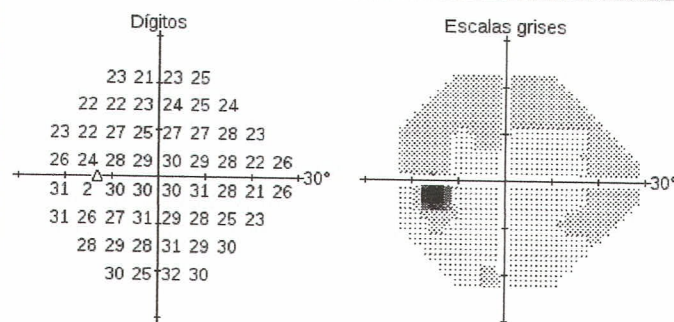

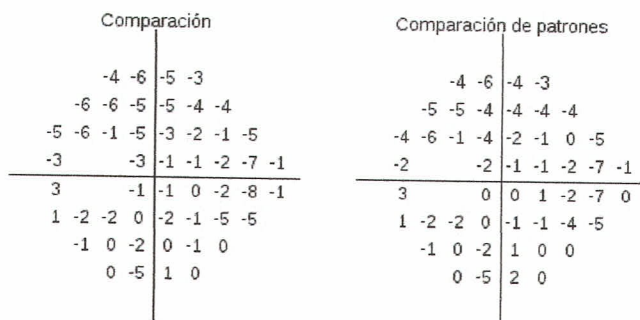

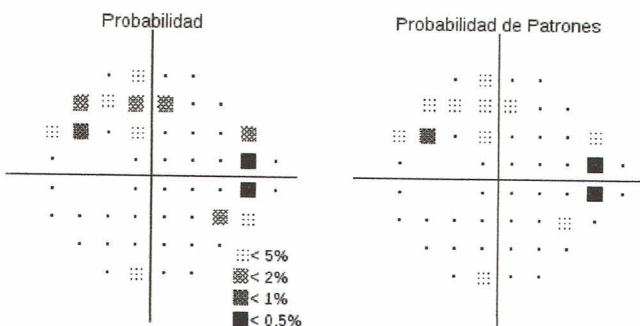

Diagnósticos:



2006-2019, IRC Medical
IFA-950

Centro Oftalmologico Vision Milagro

Nombre: David Penazzi

ID: 202404061

Género/Edad: Masculino,59

Ojo: OD

Central 24°, Umbral

Estrategia: HISA

Perd Fijación: NA

Errores falsos NEG: 37%

Errores falsos POS: 11%

Estímulo: Ill,White

Fondo: 10 cd/m²,White

Obj Fijación: Central

Fijación: Punto Ciego

Pupila: 1.97 mm

Agudeza Visual:

IOP:

RX: +3.00D(S)

Fecha: 06/04/2024

Tiempo: 05:10 AM

Tiempo Prueba: 3 min 50 s



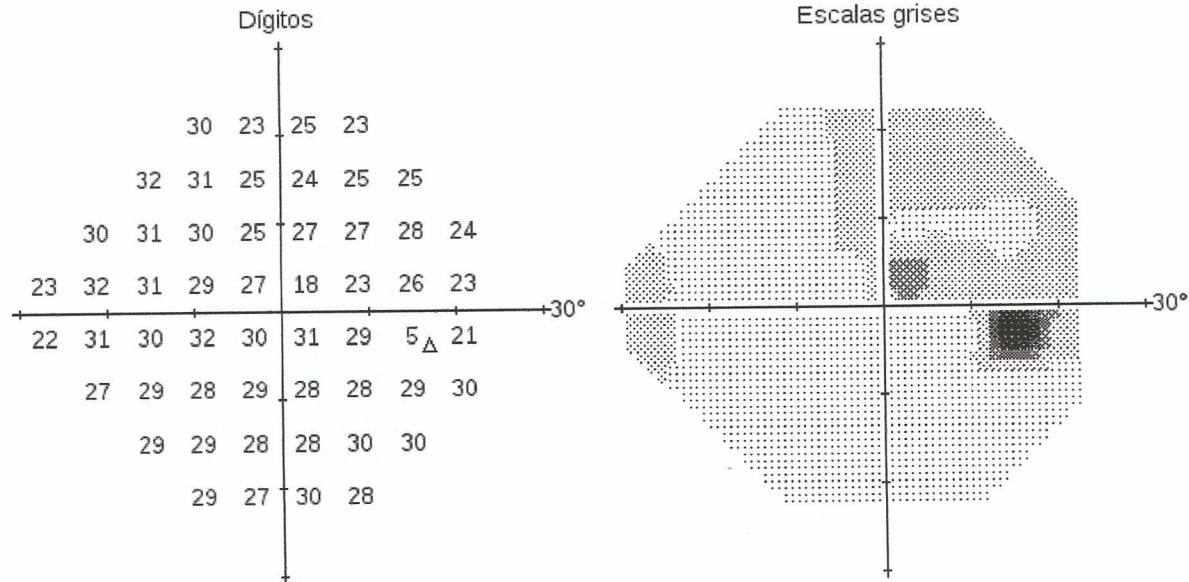

Comparación

				1	-5	-2	-4	
			3	1	-4	-4	-3	-3
	1	1	0	-5	-3	-1	0	-4
-4	2	0	-1	-4	-14	-7	0	-6
-5	1	0	1	-1	0	-2		
	-1	-1	-1	-2	-3	-1		0
		0	-1	-2	-2	0	0	
			0	-3	0	-2		

Comparación de patrones

				1	-5	-2	-4			
				3	1	-4	-4	-3	-3	
			1	1	0	-5	-3	-1	0	-4
-4	2	0	-1	-4			-14	-7	0	-6
-5	1	0	1	-1			0	-2		
	-1	-1	-1	-2			-3	-1		0
		0	-1	-2			-2	0	0	
			0	-3			0	-2		

GHT

Fuera de los límites normales

VFI: 93 %

MS: 26.61 dB

MD: -1.92 dB

PSD: 3.09 dB

Probabilidad



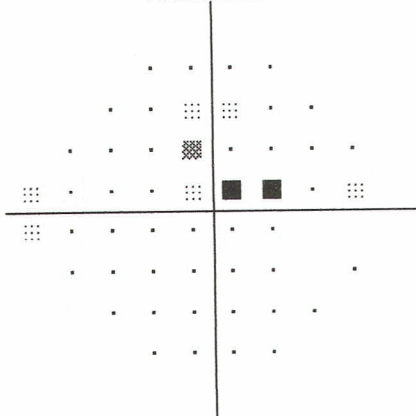

Probabilidad de Patrones



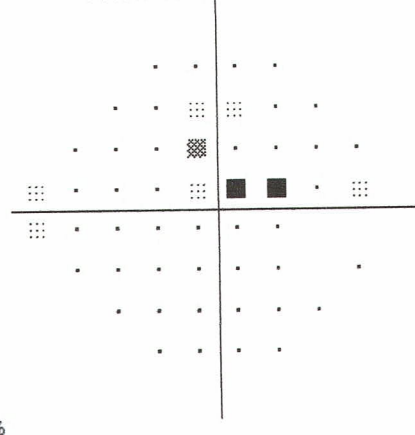

Diagnósticos:



2006-2019,IRC Medical
IFA-950

Centro Oftalmologico Vision Milagro

Nombre: David Penazzi

ID: 202404061

Género/Edad: Masculino,59

Ojo: OD

Central 24°, Umbral

Estrategia: HISA

Perd Fijación: 0 / 3

Errores falsos NEG: 0%

Errores falsos POS: 1%

Estímulo: III,White

Fondo: 10 cd/m²,White

Obj Fijación: Central

Fijación: Punto Ciego

Pupila: 1.97 mm

Agudeza Visual:

IOP:

RX: +3.00D(S)

Fecha: 06/04/2024

Tiempo: 05:14 AM

Tiempo Prueba: 3 min 47 s



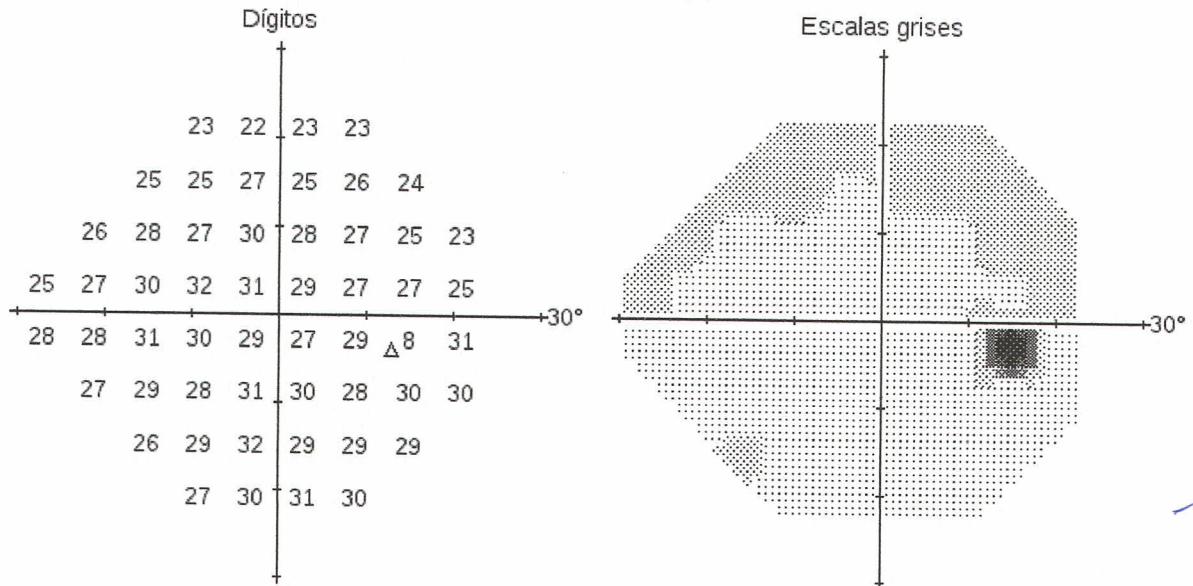

Comparación

					-5	-6	-4	-4					
					-3	-4	-2	-3	-2	-4			
					-2	-1	-2	0	-2	-1	-3	-5	
					-2	-2	0	1	0	-3	-3	1	-4
					0	-1	0	0	-2	-4			3
						-1	-1	-1	0	-1	-1		0
							-3	-1	1	-1	0	0	
								-2	0	0	0		

Comparación de patrones

					-5	-6	-4	-4					
					-3	-4	-2	-3	-2	-4			
					-2	-1	-2	0	-2	-1	-3	-5	
					-2	-2	0	1	0	-3	-3	1	-4
					0	-1	0	0	-2	-4			3
					-1	-1	-1	0	-1	-1			0
					-3	-1	1	-1	0	0			
					-2	0	0	0	0				

GHT

Línea frontera

VFI: 97 %

MS: 26.83 dB

MD: -1.70 dB

PSD: 2.24 dB

Probabilidad



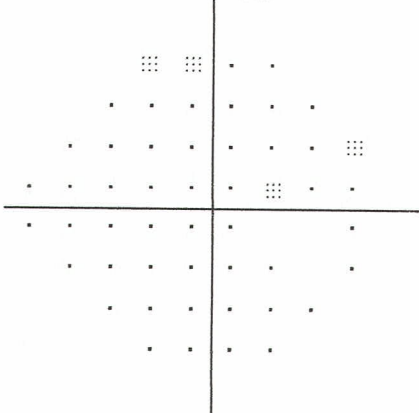

Probabilidad de Patrones



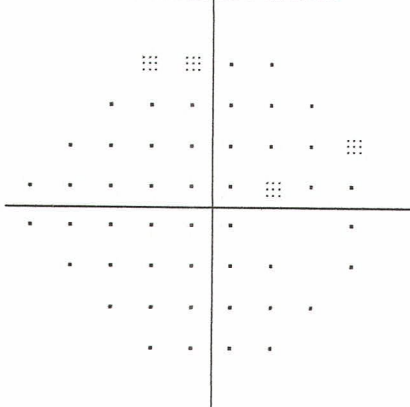

□ < 5%
 ■ < 2%
 ■ < 1%
 ■ < 0.5%

Diagnósticos:



2006-2019, IRC Medical
IFA-950

Centro Oftalmologico Vision Milagro

Nombre: David Penazzi

ID: 202404061

Género/Edad: Masculino,59

Ojo: OS

Central 24°, Umbral

Estrategia: HISA

Perd Fijación: 0 / 1

Errores falsos NEG: 0%

Errores falsos POS: 8%

Estímulo: Ill,White

Fondo: 10 cd/m²,White

Obj Fijación: Central

Fijación: Punto Ciego

Pupila: 1.97 mm

Agudeza Visual:

IOP:

RX: +3.00D(S)

Fecha: 06/04/2024

Tiempo: 05:19 AM

Tiempo Prueba: 3 min 40 s



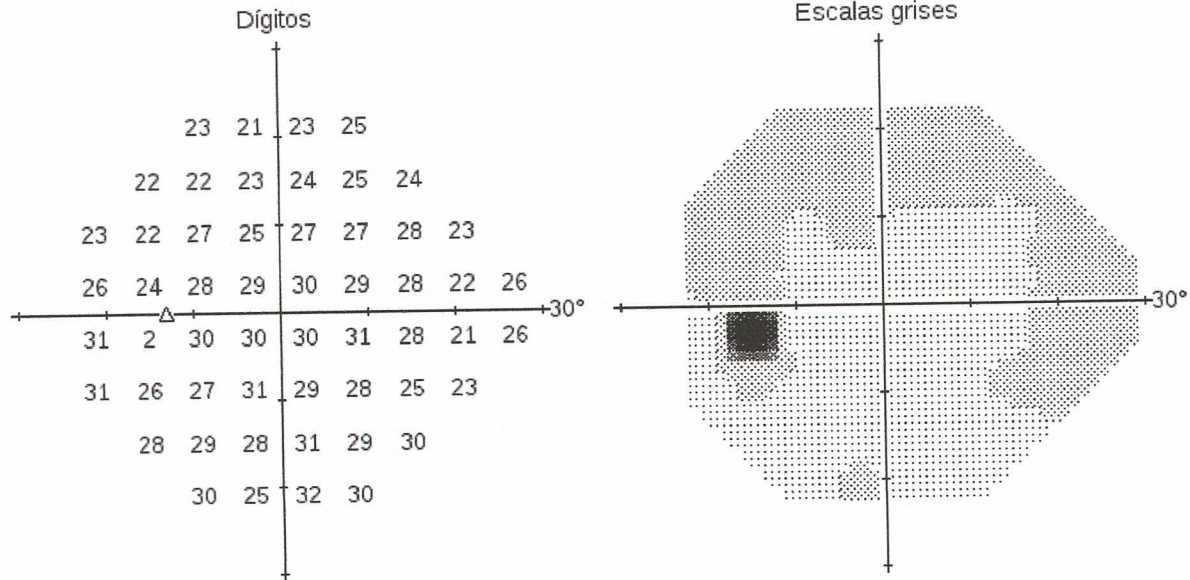

Comparación



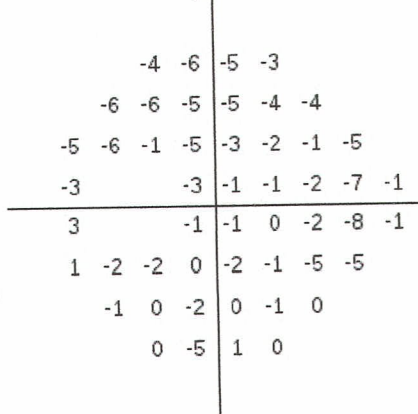

Comparación de patrones



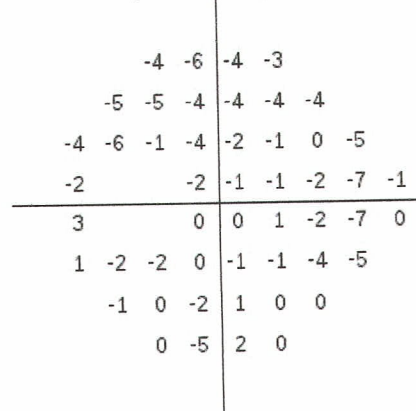

GHT

Fuera de los límites normales

VFI: 90 %

MS: 25.74 dB

MD: -2.79 dB P < 10%

PSD: 2.56 dB

Probabilidad



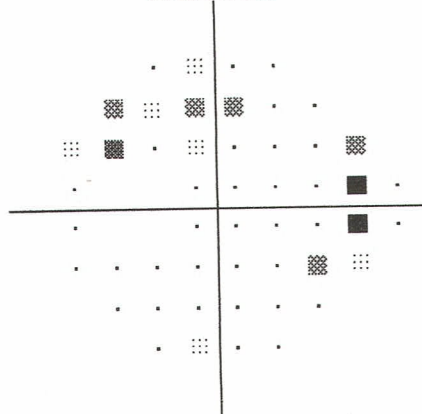

Probabilidad de Patrones



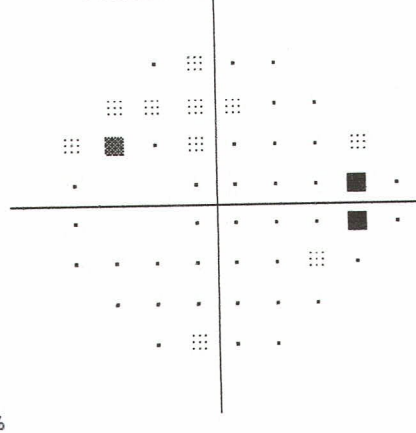

■ < 5%
 ■ < 2%
 ■ < 1%
 ■ < 0.5%

Diagnósticos:



2006-2019,IRC Medical
IFA-950